

**Especialización en
Ultrasonografía
Endoscópica Avanzada**



GALERÍA IMÁGENES ECOENDOSCOPIA ENFERMEDAD FISTULOSA PERIANAL

Servicio de Gastroenterología y Hepatología
Hospital Universitario Ramón y Cajal

CANAL ANAL (ESFÍNTER ANAL INTERNO Y EXTERNO NORMALES)



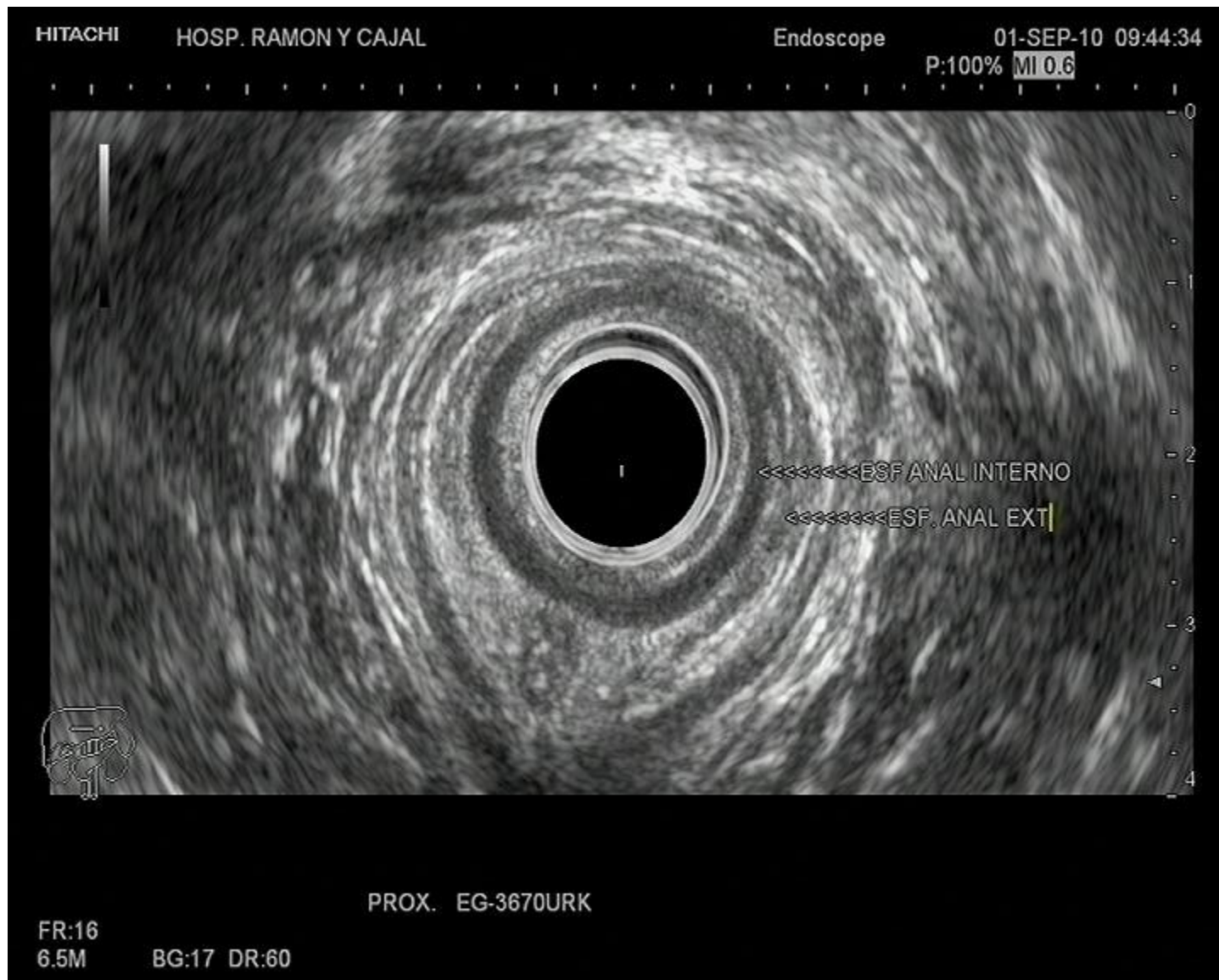

FÍSTULA TRANSESFINTERIANA



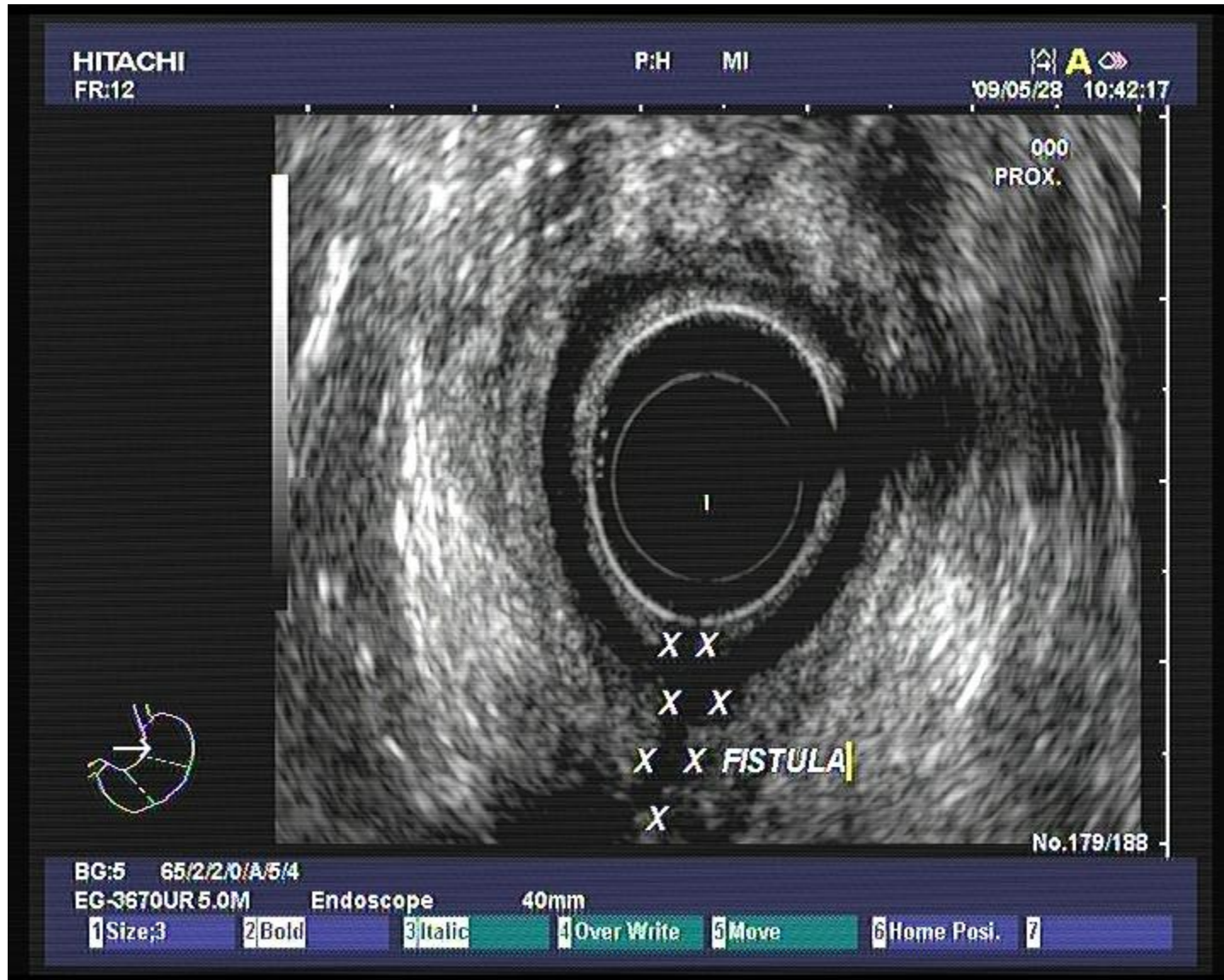

FÍSTULA SUPRAESFINTERIANA



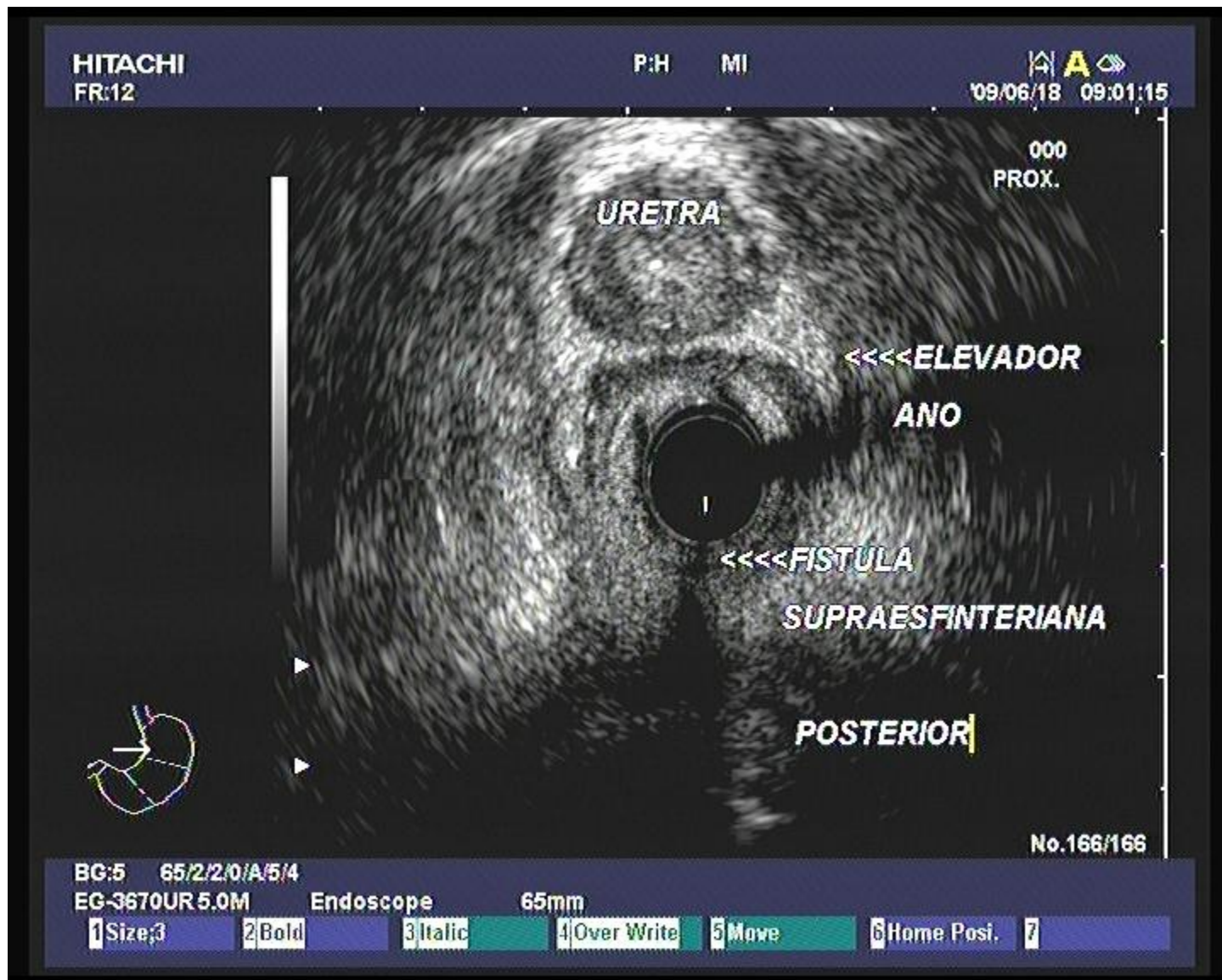

FÍSTULA TRANSESFINTERIANA Y ABSCESO



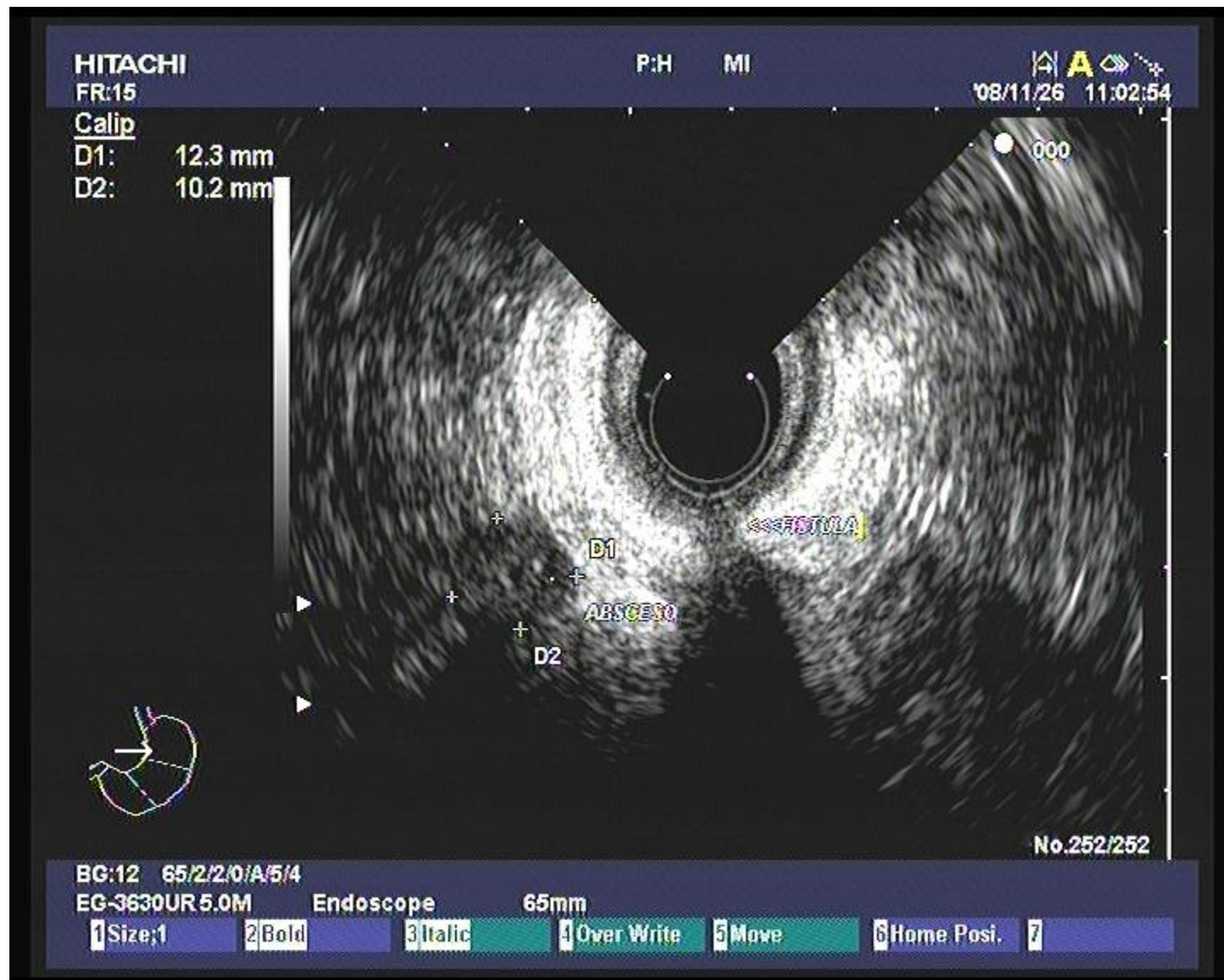

ABSCESO PERIANAL



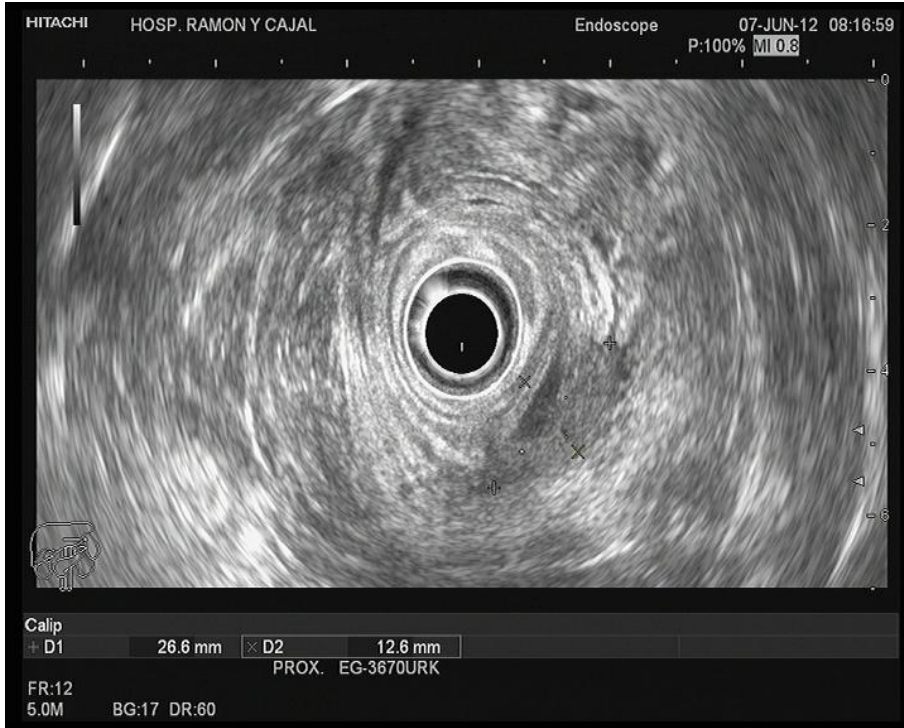

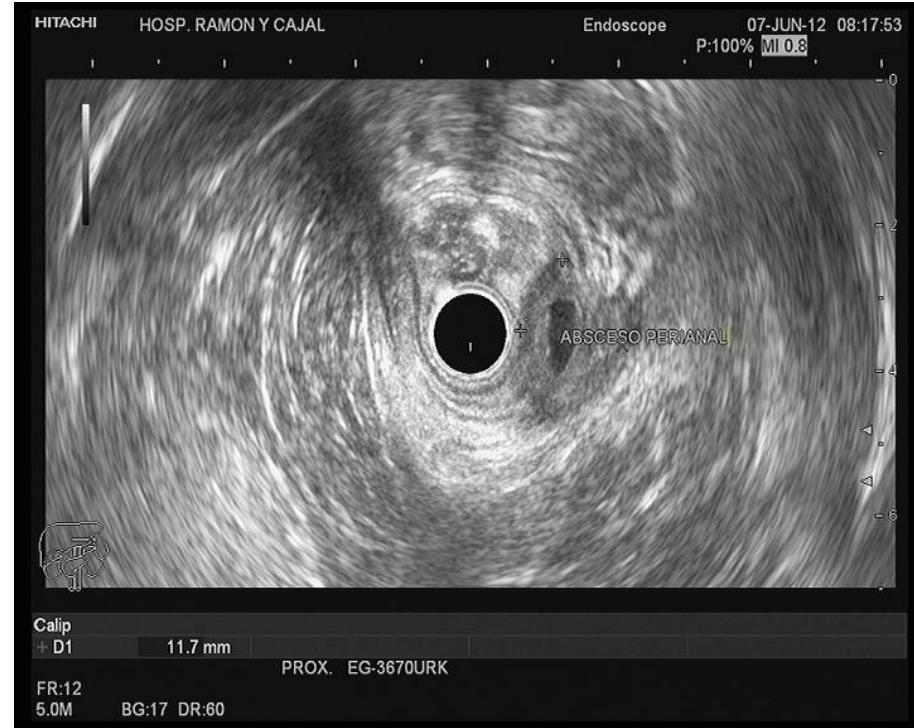

FÍSTULA TRANSESFINTERIANA CON SETÓN



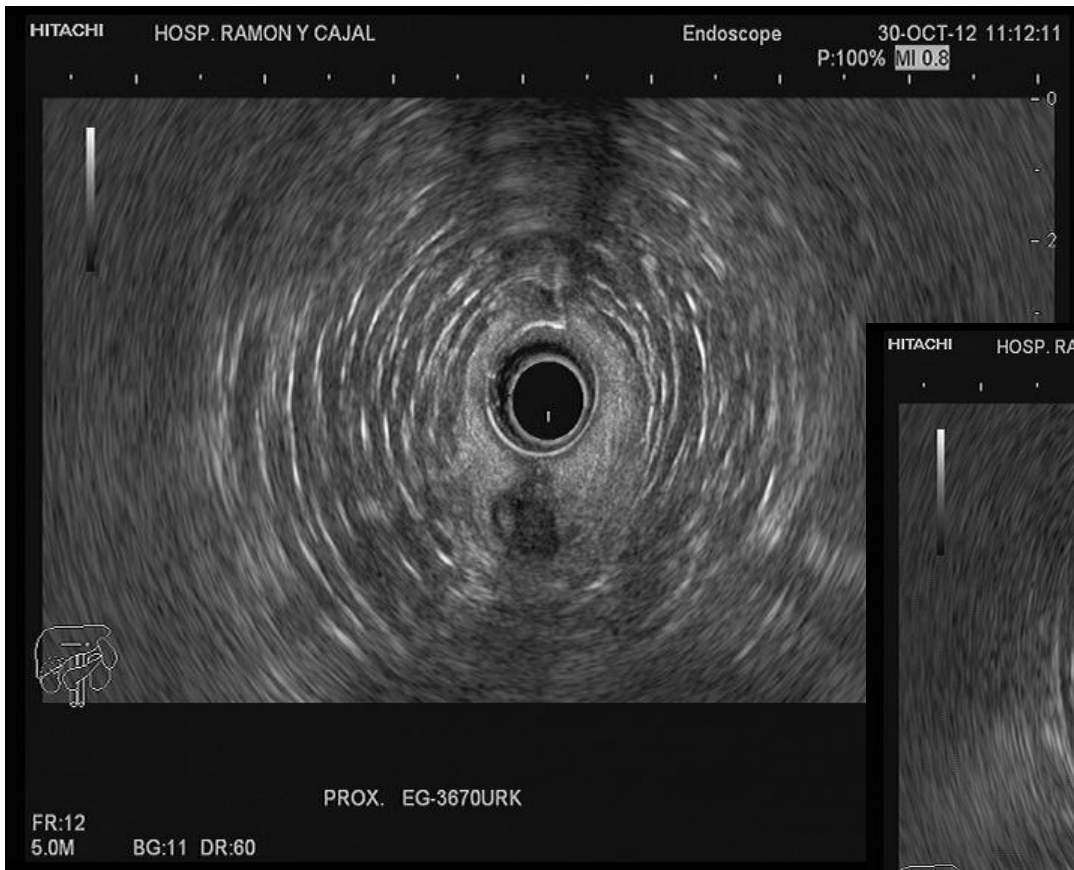

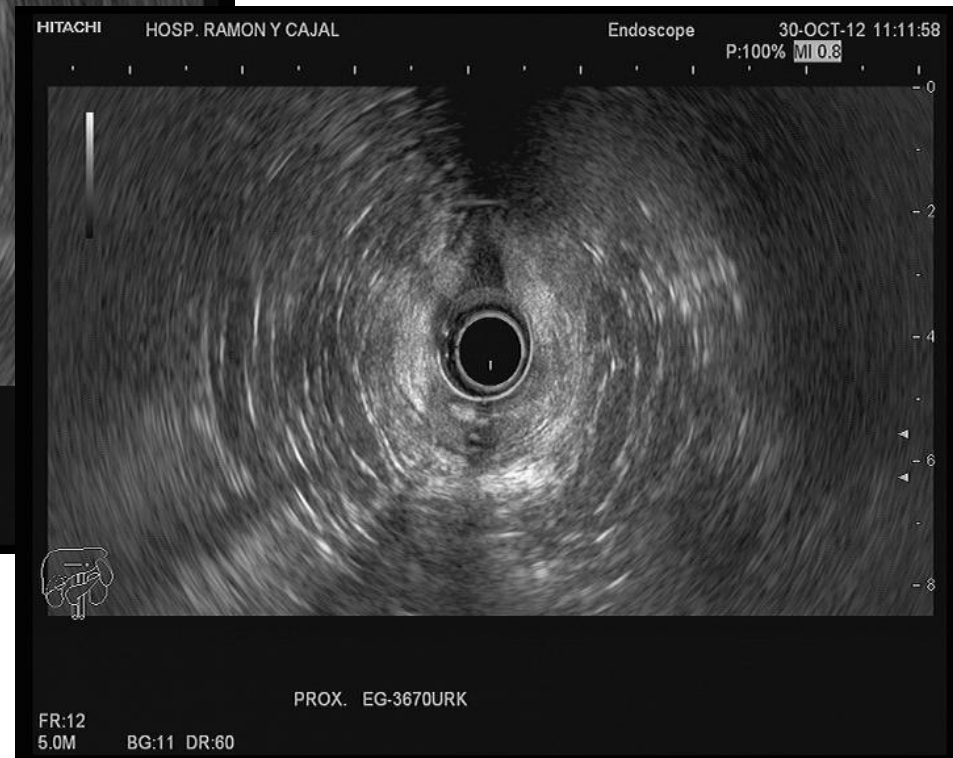

ABSCESO INTERESFINTERIANO



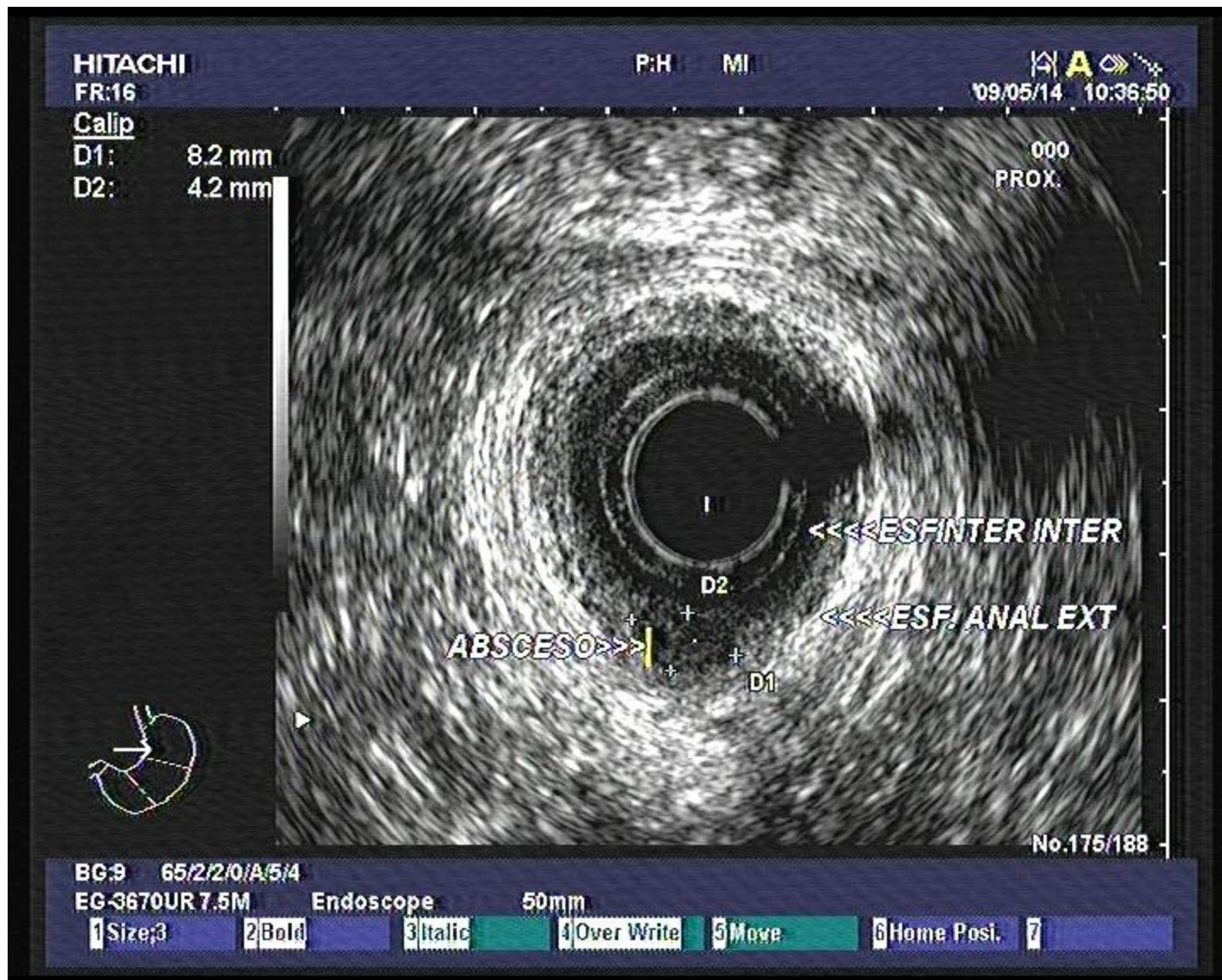

ABCESO PERIANAL ISQUIORRECTAL



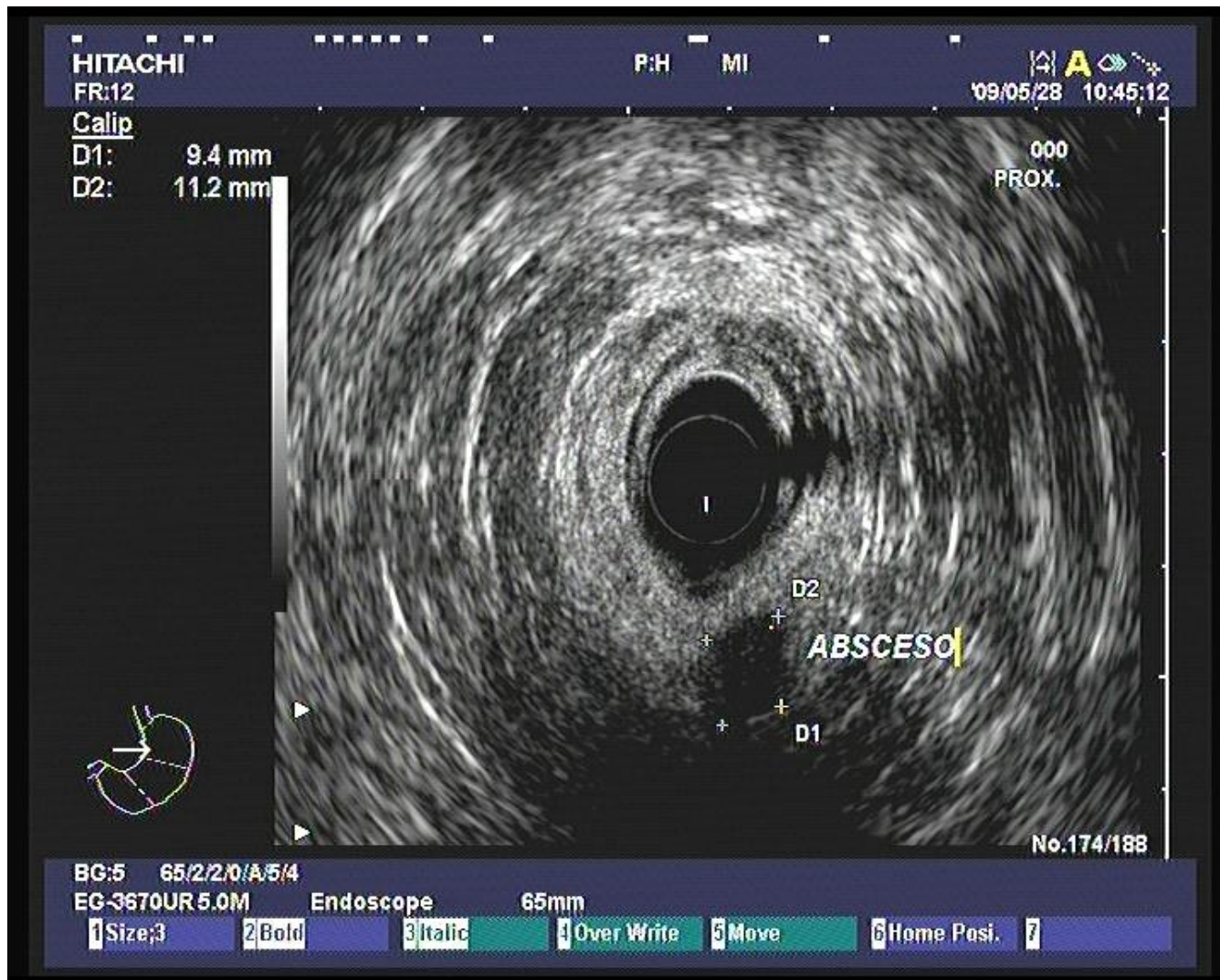

ABSCESO INTERESFINTERIANO



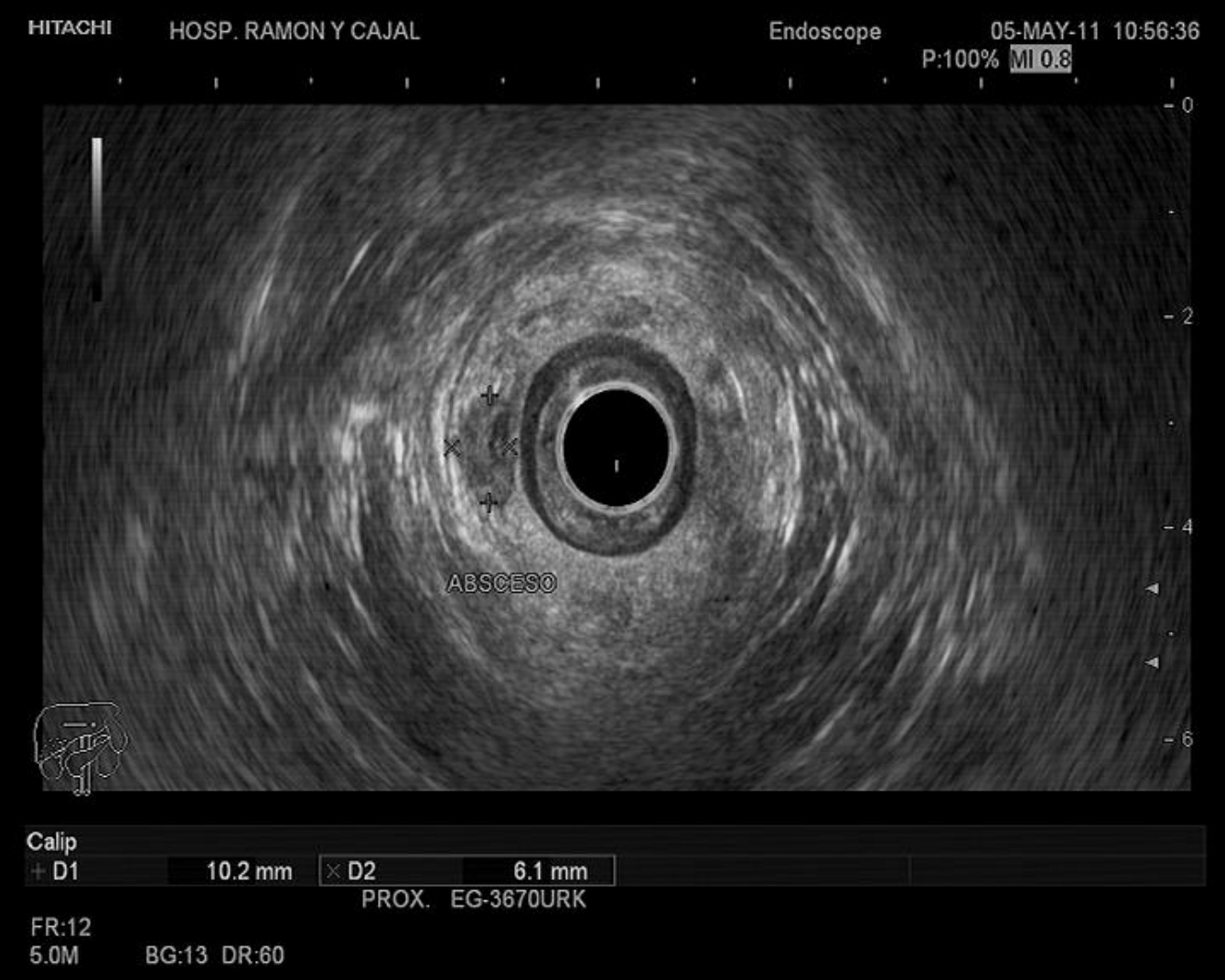

ABSCESO RETRORRECTAL PRESACRO



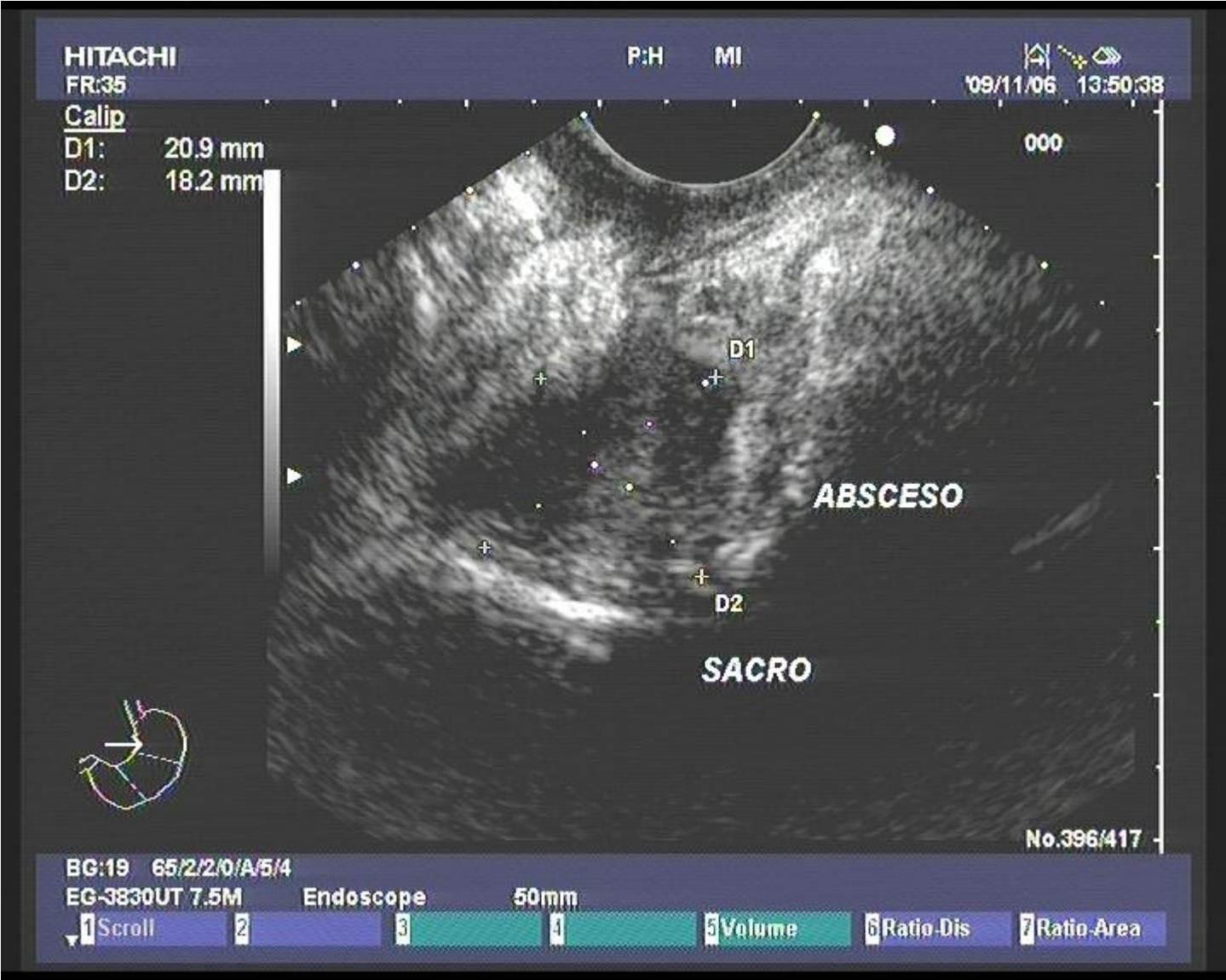

ABSCESO RETRORRECTAL PRESACRO



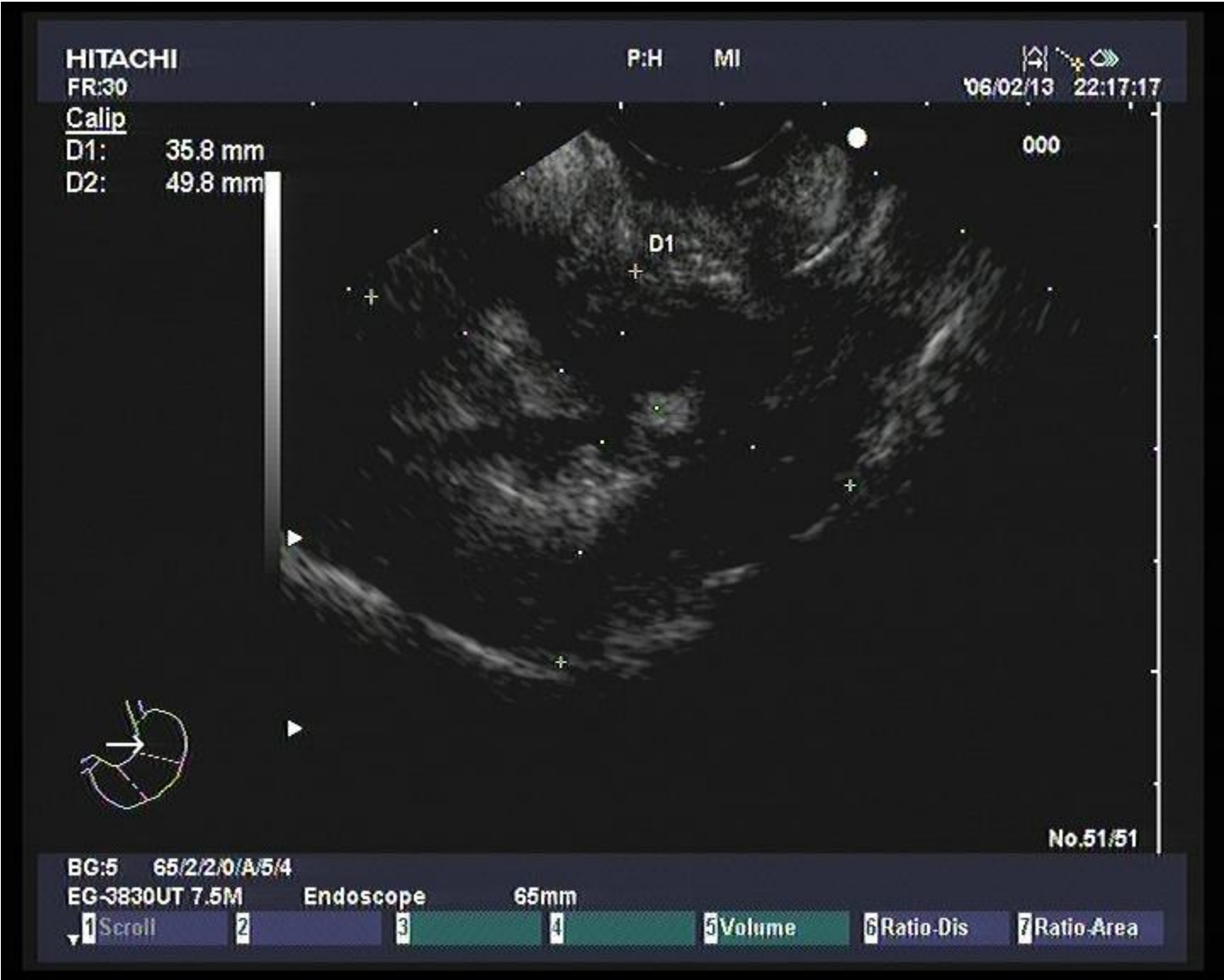

COLECCIÓN PERIRRECTAL POSTQUIRÚRGICA



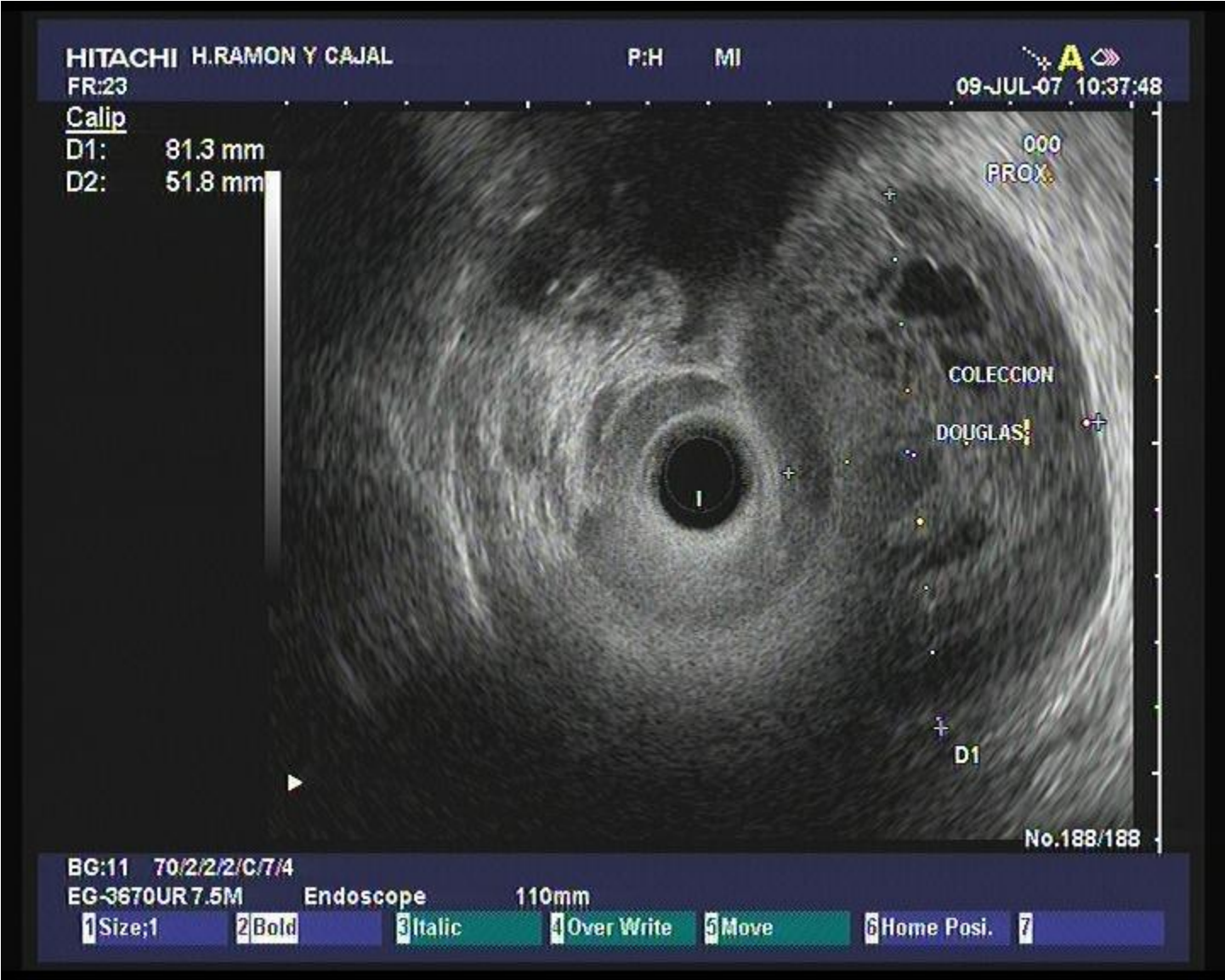

FÍSTULA INTERESFINTERIANA ABSCESO EN HERRADURA



